

# Compte rendu Echographie cardiaque

L'enfant ACHIBANE NOUR

Situs solitus, concordance AV

RVS et RVP normaux

CAV complet :

- CIV postérieure large avec extension membraneuse de 18mm à shunt bidirectionnel
- CIA OP de 10mm à shunt bidirectionnel
- CIA OS de 4mm à shunt bidirectionnel
- VG non dilaté non hypertrophié avec bonne fonction VG FEVG=79%
- VD non dilaté non hypertrophié de bonne fonction systolique
- Anneau valvulaire unique avec valve AV unique et 2 piliers mitraux à distance adéquate et bonne étoffe valvulaire
- Fuite grade II sur l'hémivalve AV droite estimant la PAPS=100mmhg
- Existence d'une petite fente sur l'hémivalve AV gauche à l'origine d'un petit shunt croisé VG-OD
- Pas de CIV additionnelles
- Coronaires normales
- Gros vaisseaux normoposés

Pas de valvulopathie aortique

Artère pulmonaire dilatée avec fuite pulmonaire grade I estimant la PAPM=55mmhg ; pas de sténose pulmonaire

Arc aortique gauche ; pas de coarctation aorte ; pas de VCSG

VCI non dilatée COMPLIANTE

Péricarde sec



CLINIQUE ACCHIFA

13/01/17 16:56:48

ADM



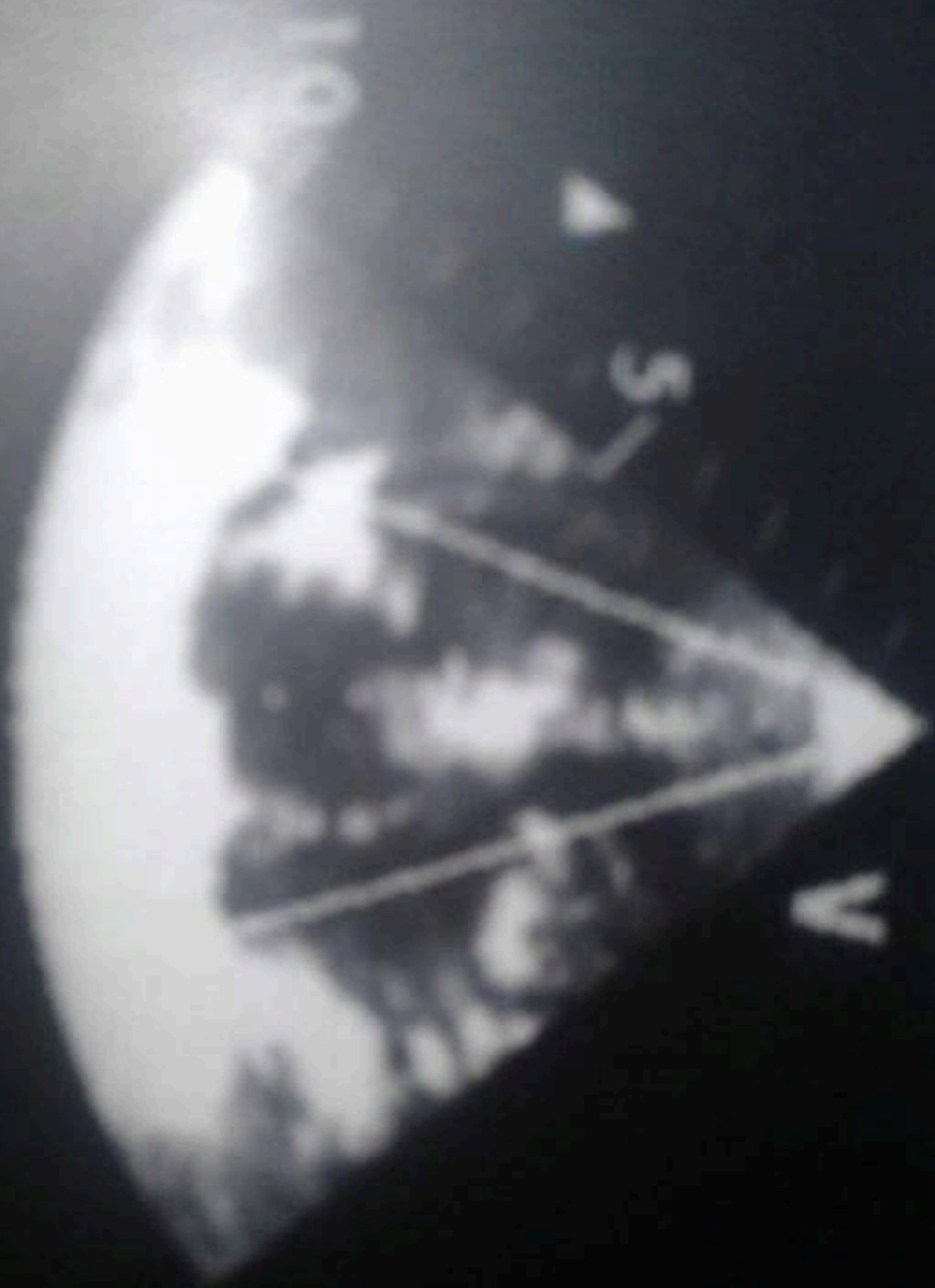

# BILLET D'EXAMEN DE LABORATOIRE

Date : 03/01/17


Nom du malade : Nour Achibane

N° d'entrée :

Service :

## RENSEIGNEMENT CLINIQUE

Age : 1 ALE

Pathologie : 

Echec - cour

SVP

## REPONSE LABORATOIRE

HOPITAL IBN ROCHD  
CASABLANCA

Vu le 03/01/17  
Par le 03/01/17

N° 37 Centre d'Enfants

Médecin traitant

Rue Mohammed El Faidouzi - Casablanca  
Tél : 05 22 48 40 40 / 41 / 42 - Fax : 05 22 27 17 18 / 05 22 29 94 89  
E-mail : direction@chucasa.ma - Web : www.chuibnrochd.ma

Le Chef de Laboratoire